Cas clinique. Présentation clinique de prise en charge orthopédique avec bielle de Herbst sur disjoncteur.

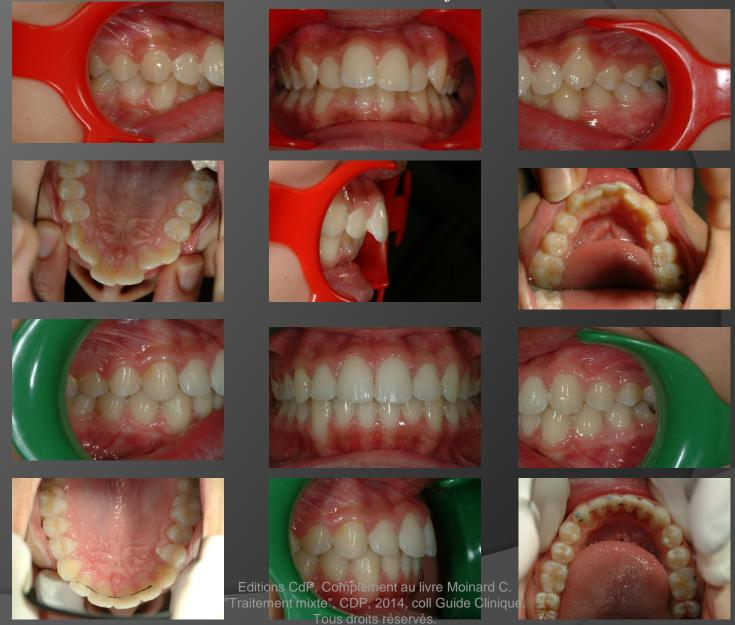

## **Commentaire:**

L'analyse de DELAIRE nous indique une prognathie maxillaire sur une rétrognathie mandibulaire, dans un contexte de normodivergence, mais avec des prédispositions basi-crâniennes de classe III. Ce patient présente également une avance d'âge dentaire significative puisque lors de son bilan aux alentours de 9 ans, la denture lactéale est déjà perdue.

## Détail du traitement :

- Mise en place d'un PUL à l'âge de 9 ans 11 mois pour une durée de 11 mois.
- Multibagues bi-maxillaires + ELN pour une durée de 18 mois.
- Dépose des boîtiers et collage d'une contention de 33 à 43 et de 12 à 22 avec mise en place ELN de contention à l'âge de 12 ans 8 mois.





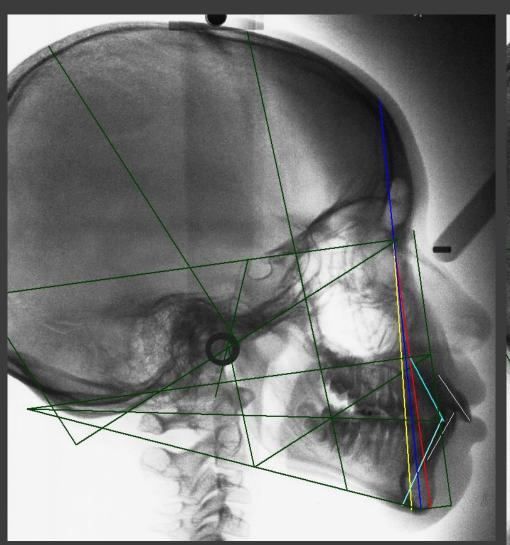

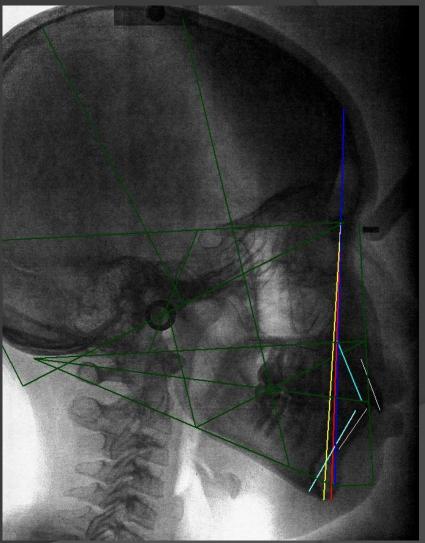

9 ans

Editions CdP. Complément au livre Moinard C. "Traitement mixte", CDP, 2014, coll Guide Clinique.
Tous droits réservés.

