## Cas clinique. Présentation clinique de prise en charge orthopédique avec bielle de Herbst sur disjoncteur.



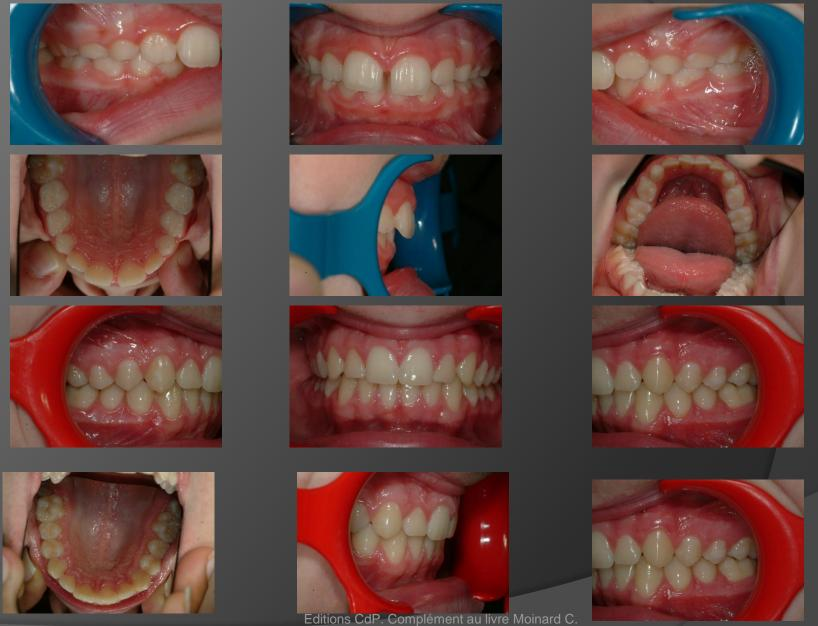

"Traitement mixte", CDP, 2014, coll Guide Clinique

## **Commentaire:**

Ce patient présente une classe II squelettique avec rétrognathie mandibulaire plus importante que la rétrognathie maxillaire et prédisposition basi-crânienne de classe II par augmentation de l'angle postérieur de la base du crâne, avec une tendance hyperdivergente.

## Détail du traitement :

- Mise en place d'une bielle de HERBST pendant 12 mois à l'âge de 10 ans 7 mois.
- Pose de lip bumper de KORN maxillaire et mandibulaire, collage de butées rétro incisives, et début de la réhabilitation neuro-linguale avec avulsion progressive de la denture lactéale restante pendant 18 mois.
- Mise en place d'un système multi attaches bi maxillaire pendant 15 mois et dépose des butées rétro incisives.
- Dépose des boîtiers, collage d'une contention de 33 à 43 avec mise en place d'un ELN de contention à l'âge de 13 ans 11 mois.

## Analyse architecturale de DELAIRE Avant et après traitement



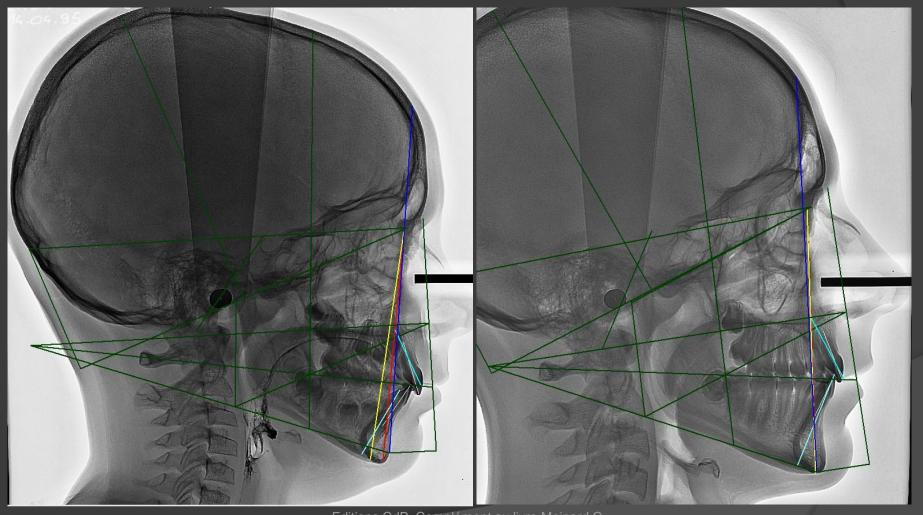

Editions CdP. Complément au livre Moinard C.

10 ans 4 mois Tous droits réservés.

